

正誤表

雑誌「小児科」第64巻11号（2023年11月号）に誤りがございました。下記のとおり訂正し、お詫び申し上げます。

2023年12月

金原出版株式会社

記

頁	訂正箇所	誤	正
1208	図 2-a 矢頭・矢印の位置	 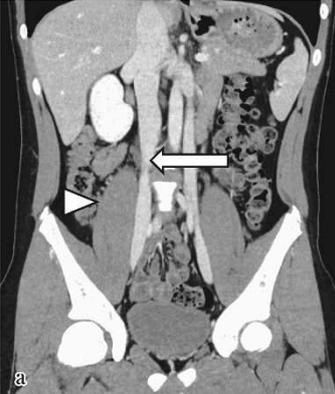 A coronal CT scan of the abdomen. A white arrow points to the right side of the image, and a white arrowhead points to the left side. A small 'a' is in the bottom left corner.	 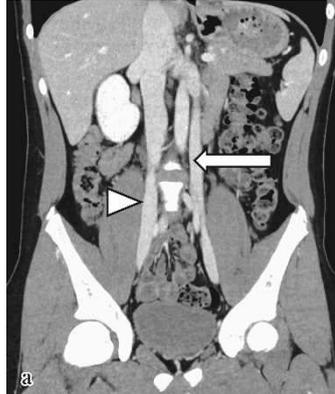 A coronal CT scan of the abdomen, identical to the '誤' image but with the arrow and arrowhead positions swapped: the white arrow now points to the left side, and the white arrowhead points to the right side. A small 'a' is in the bottom left corner.

以上