

正誤表

『PT・OTのための画像のみかた 第2版』第1刷（2019年12月20日発行）、第2刷（2023年1月20日発行）に誤りがございました。下記のとおり訂正し、お詫び申し上げます。

2024年7月22日

金原出版株式会社

記

頁	訂正箇所	誤	正
22	表1 上から2行目	Brachiocephalic artery	Brachiocephalic artery (trunk)
22	表1 上から4行目	腕動脈	上腕動脈
22	表1 上から7行目	Extra carotid artery	External carotid artery
22	表1 上から8行目	Superior temporal artery	Superficial temporal artery
22	表1 下から5行目	ヒラメ静脈	ヒラメ筋静脈
22	表1 下から2行目	解離	① 切離, ② 解剖, ③ 切開, ④ 解離
22	表1 下から1行目	An	AN
51	上から1行目	くも膜下出血 (subarachnoid hemorrhage; SAH)	くも膜下出血 (subarachnoid hemorrhage; SAH)
53	画像所見 上から2行目	ゴールドスタンダード	ゴールドスタンダード
56	画像所見 上から2行目	血流動態に評価には	血流動態の評価には
56	画像所見 上から3行目	内頸動脈終末部に狭窄や	内頸動脈終末部の狭窄や

70	画像所見 下から1行目	高信号域と描出され	高信号域に描出され
86	画像所見 上から3行目	線上高信号	線状高信号
87	図1 aの説明	線上高信号	線状高信号
92	画像所見 上から3行目	線上高信号	線状高信号
94	図4 aの説明	線上高信号	線状高信号
123	図2 cの説明	硬膜を圧迫する所見はない。	硬膜管の明らかな圧迫はない。
166	画像(X線正面像)の説明	① 外果 ⑦ 内果	① 外顆 ⑦ 内顆
178	図1 bの説明	側肘頭	肘頭
269	画像所見 上から4行目	線維性骨異型性症	線維性骨異形成症
275	図3b 矢印の位置		
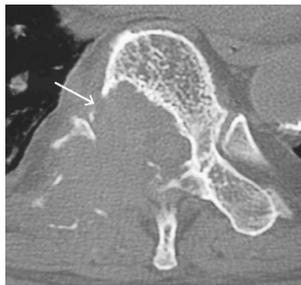

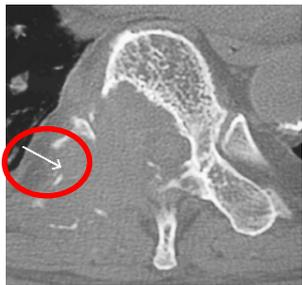

290	概念 上から8行目	肺炎は発症した場所によっても	肺炎は感染した場所によっても
292	臨床所見 上から3行目	樽状況郭は	樽状胸郭は
292	画像所見 上から1行目	横隔膜の閉低化	横隔膜の平低化

293	図1 aの説明	両状肺野の	両上肺野の
294	臨床所見 下から7行目	上肢の運動・知覚傷害，筋委縮や，	上肢の運動・知覚障害，筋萎縮や，
297	概念 上から6行目	動静脈劣	動静脈瘻
299	画像所見 上から2行目	円弧状洗淨陰影	円弧状線状陰影
307	画像所見 下から1行目	進展不良	伸展不良
309	図4内視鏡像 の説明	表面が粗雑な	表面が粗造な
312	図9の説明	高度の全修正狭窄と，	高度の全周性狭窄と，
315	目的・意義 上から3行目	排泄性膀胱尿路造影	排尿時膀胱尿道造影
317	画像所見 見出し部分	排泄性膀胱尿路造影	排尿時膀胱尿道造影

以上